KOSTRA KONČETIN SKOTU

Petr Sláma

Lopatka



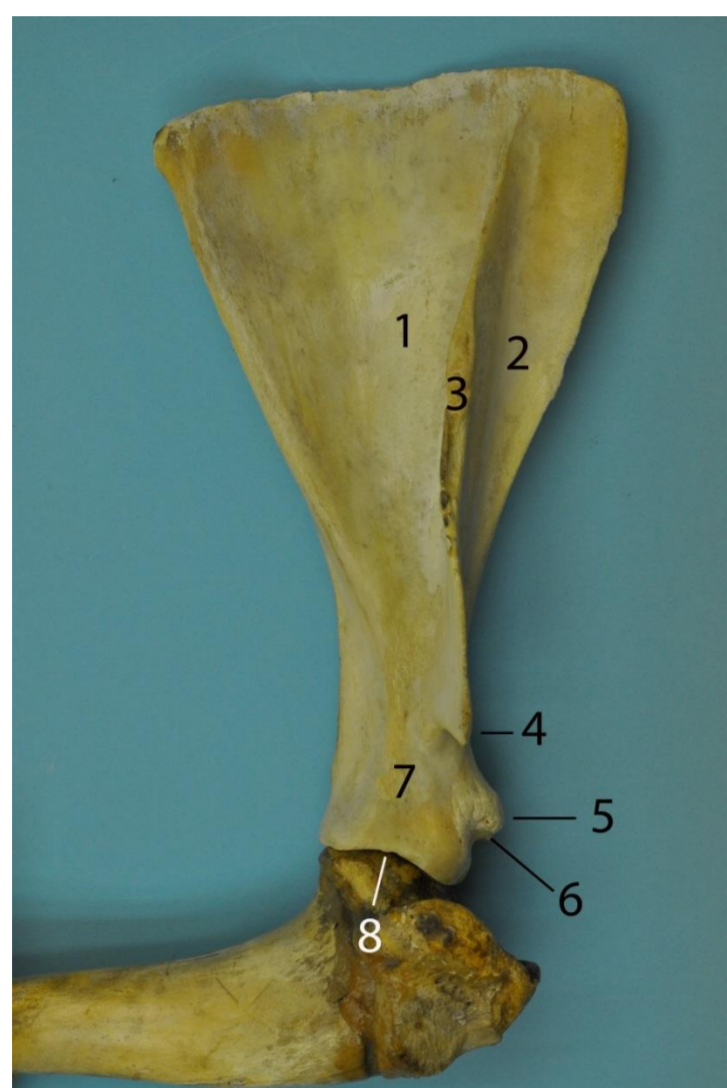

- 1 – podhřebenná jáma
- 2 – nadhřebenná jáma
- 3 – hřeben lopatky
- 4 – nadpažek
- 5 – nadkloubní hrbolek
- 6 – zobcovitý výběžek
- 7 – krček lopatky
- 8 – kloubní jáma

- 1 – kyčelní hrbol
- 2 – křídlo kyčelní kosti
- 3 – kyčelní hřeben
- 4 – pánevní spona
- 5 – křížový hrbol
- 6 – tělo kyčelní kosti
- 7 – sedací hřeben
- 8 – kyčelní kloubní jamka
- 9 – tělo stydké kosti
- 10 – kraniální rameno stydké kosti
- 11 – kaudální rameno stydké kosti
- 12 – tělo sedací kosti
- 13 – deska sedací kosti
- 14 – sedací hrbol

Pánevní kosti



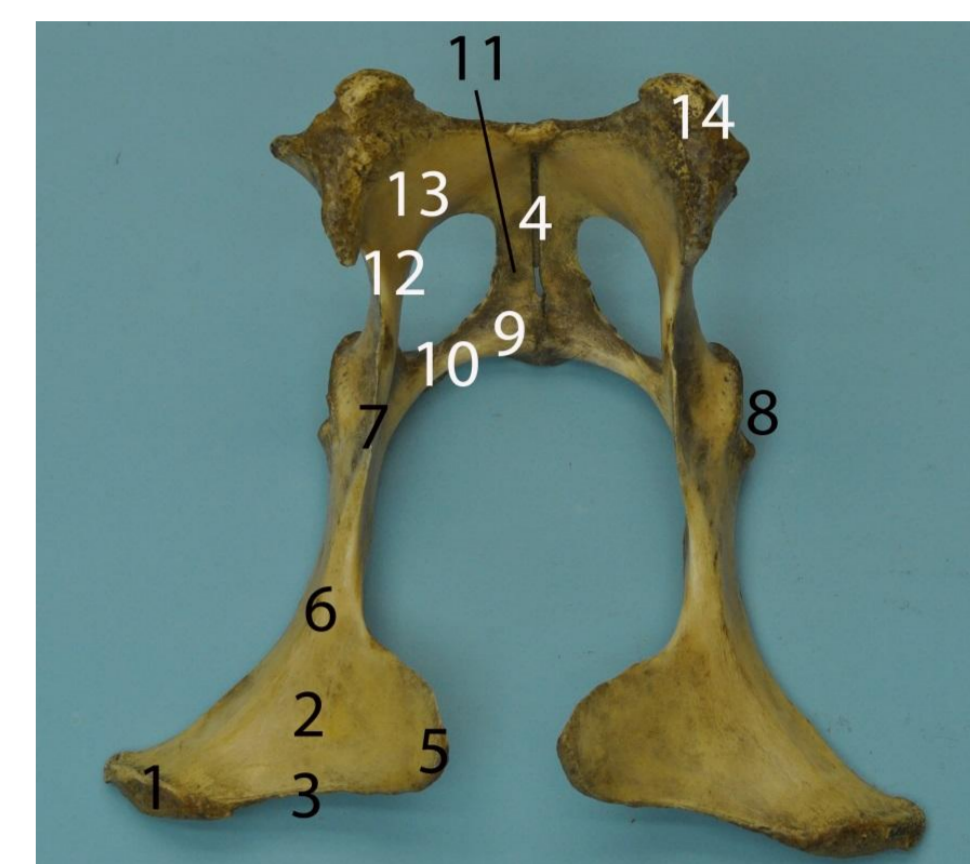

Stehenní kost



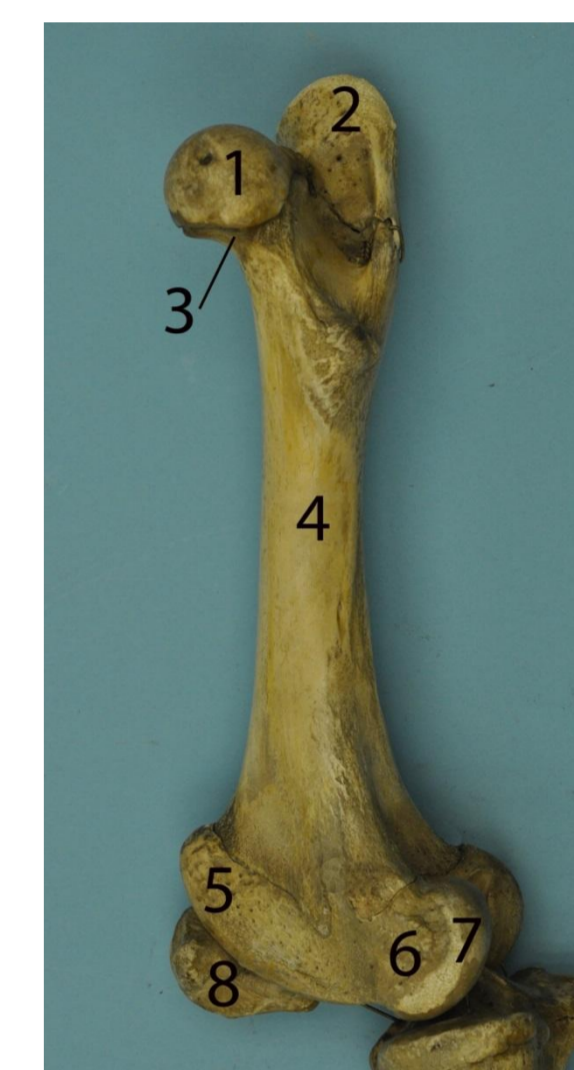

Pažní kost



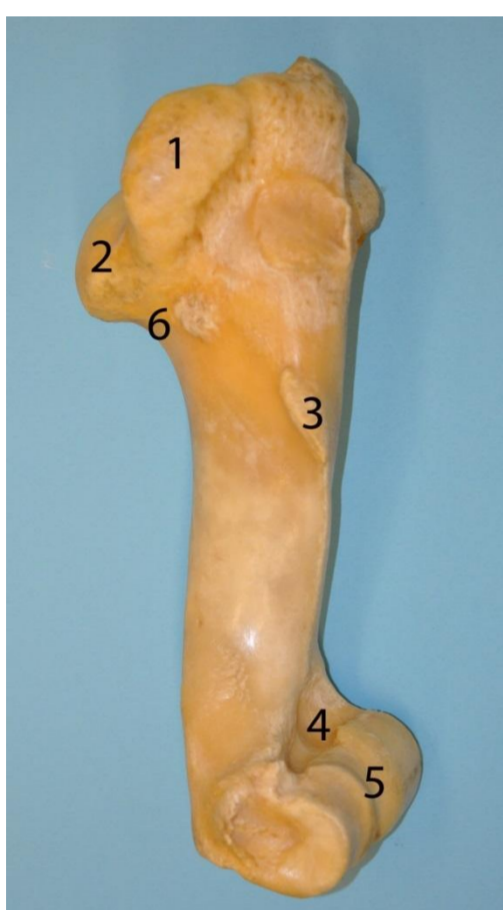

- 1 – velký hrbol
- 2 – hlavice pažní kosti
- 3 – deltovitá drsnatina
- 4 – korunková jáma
- 5 – kloubní jamka
- 6 – krček pažní kosti

- 1 – hlavice stehenní kosti
- 2 – velký chochlík
- 3 – krček stehenní kosti
- 4 – tělo stehenní kosti
- 5 – kladka stehenní kosti
- 6 – natahovačová jáma
- 7 – laterální hrbol
- 8 – čéška

Kostra předloktí



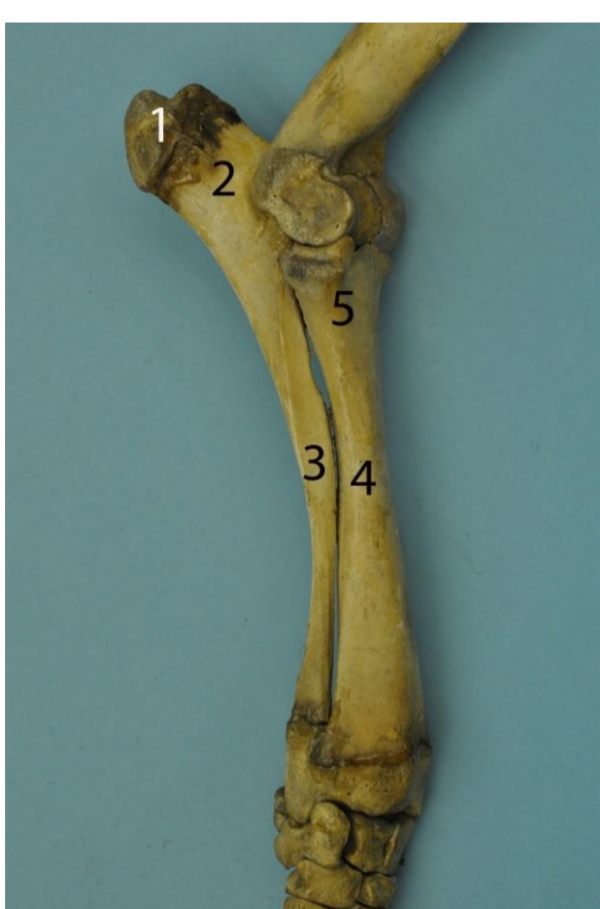

- 1 – loketní hrbol
- 2 – loketní výběžek (okovec)
- 3 – tělo loketní kosti
- 4 – tělo vřetenní kosti
- 5 – krček vřetenní kosti

- 1 – tělo holenní kosti
- 2 – distální konec holenní kosti
- 3 – holenní drsnatina
- 4 – mediální kloubní hrbol holenní kosti
- 5 – laterální kloubní hrbol holenní kosti
- 6 – vnitřní kotník
- 7 – zevní kotník (kotníková kost)
- 8 – rudiment lýtkové kosti

Kosti bérce



Zápěstní kosti



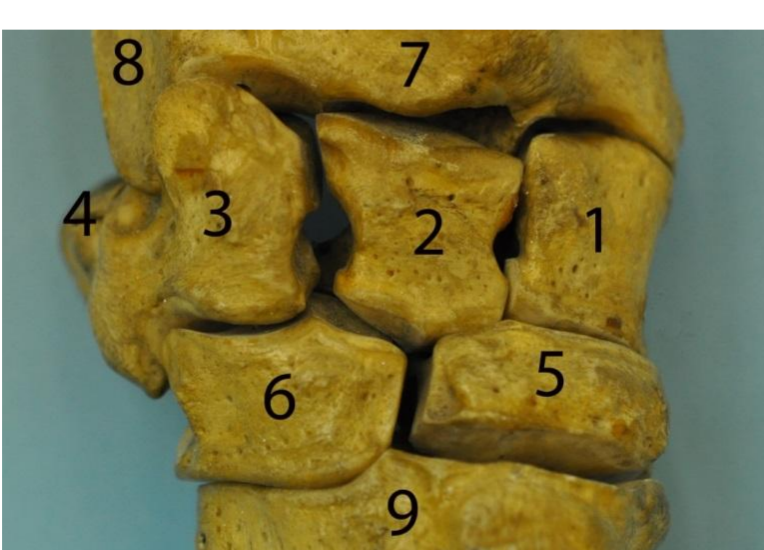

- 1 – vřetenní zápěstní kost
- 2 – střední zápěstní kost
- 3 – loketní zápěstní kost
- 4 – přídatná zápěstní kost
- 5 – srostlá druhá a třetí zápěstní kost
- 6 – čtvrtá zápěstní kost
- 7 – vřetenní kost
- 8 – loketní kost
- 9 – záprstní kost

- 1 – patní kost
- 2 – patní hrbol
- 3 – hleznová kost
- 4 – srostlá střední a čtvrtá zánártní kost
- 5 – srostlá druhá a třetí zánártní kost
- 6 – první zánártní kost
- 7 – nártní kost

Zánártní kosti



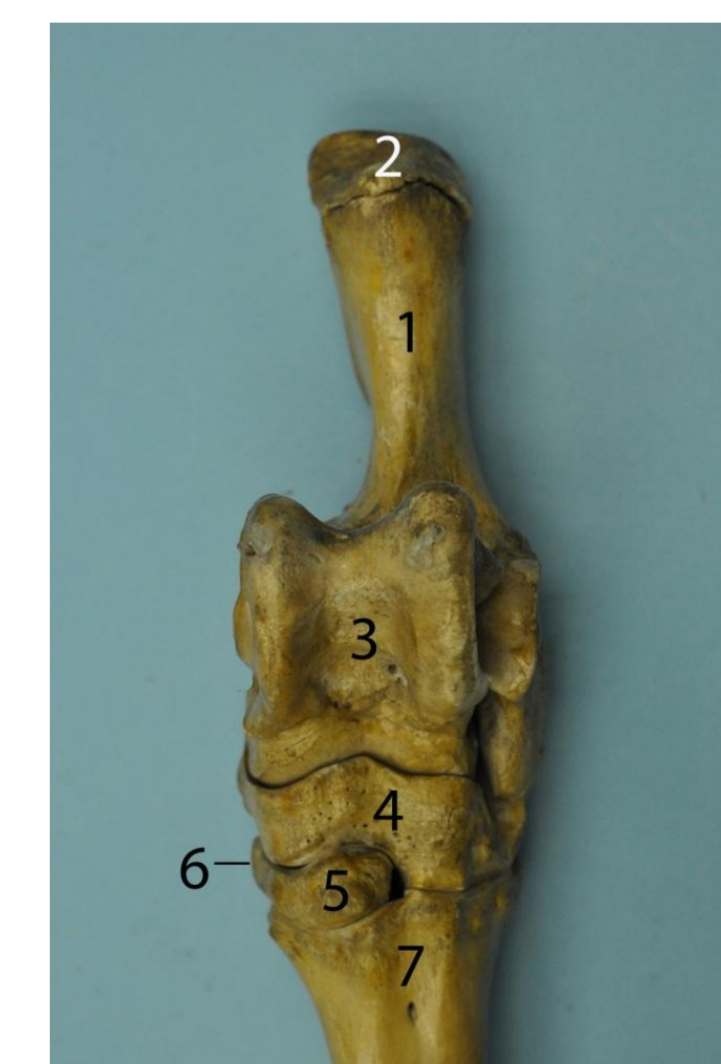

Záprstní kost



- 1 – základna záprstní kosti
- 2 – tělo záprstní kosti
- 3 – dorzální podélný žlábek
- 4 – kladka
- 5 – mezikladkový zářez

Kosti prstů



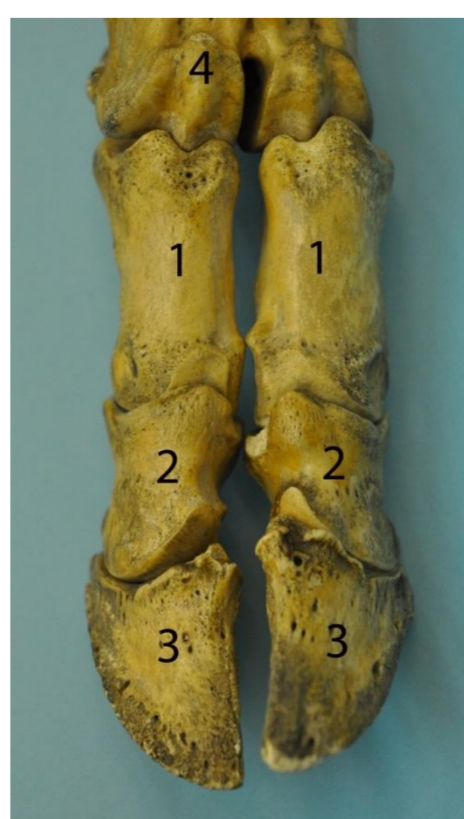

- 1 – spěnkové kosti
- 2 – korunkové kosti
- 3 – paznehtní kosti
- 4 – záprstní kost
- 5 – sezamské kosti



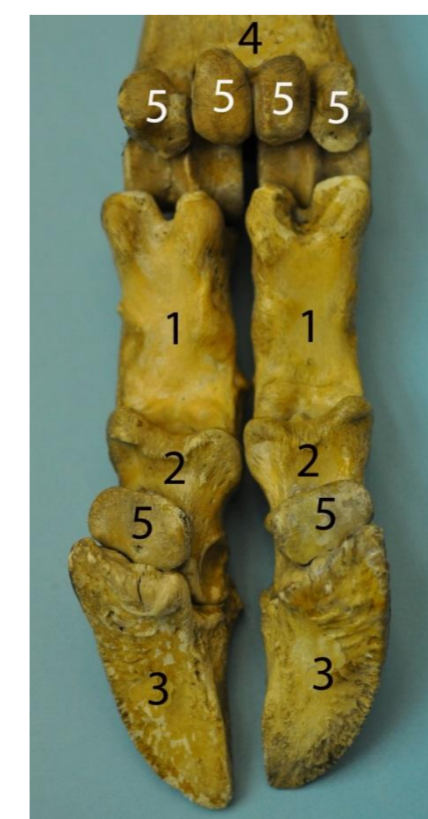

- 1 – tělo nártní kosti
- 2 – dorzální podélný žlábek
- 3 – kladka
- 4 – mezikladkový zářez

Nártní kost

